



IMAGE QUIZ

วิชา เนตรบารมี พ.บ.*, วรรณฎ รัตนากร พ.บ.**

เด็กชายไทยอายุ 7 ปี ภูมิลำเนา จ.ชลบุรี

มาด้วยตามัว มองเห็นไม้ขีดมา 2 สัปดาห์ ไม่มีปวดตาหรือเป็นภาพซ้อน

ตรวจร่างกาย

V/S BT 36.6c, PR 103/min, RR 20/min, BP 103/65 mmHg

Alert, E4V5M6, no dysarthria, no aphasia, motor power gr. V

Sensory intact, stiffness of neck negative, Babinski sign plantar flexion,

Clonus negative, Deep tendon reflex right 3+, left 2+

Right eye: hand movement, positive relative afferent pupillary defect (RAPD)

Left eye: at least finger count

ผู้ป่วยได้รับการทำ brain magnetic resonance imaging (MRI) ผลดังภาพ



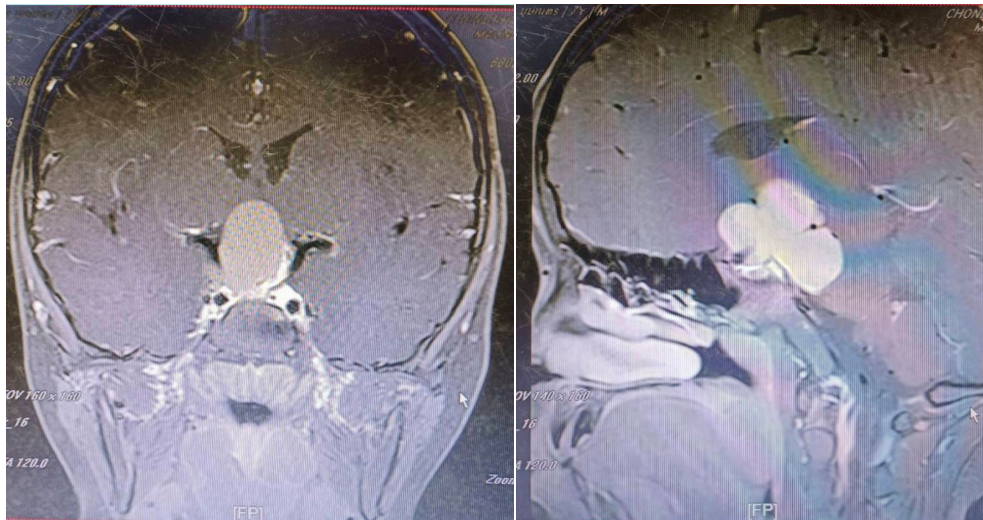

ผู้ป่วยได้รับการรักษาด้วยการทำ partial tumor removal ผลชิ้นเนื้อเป็นดังภาพ



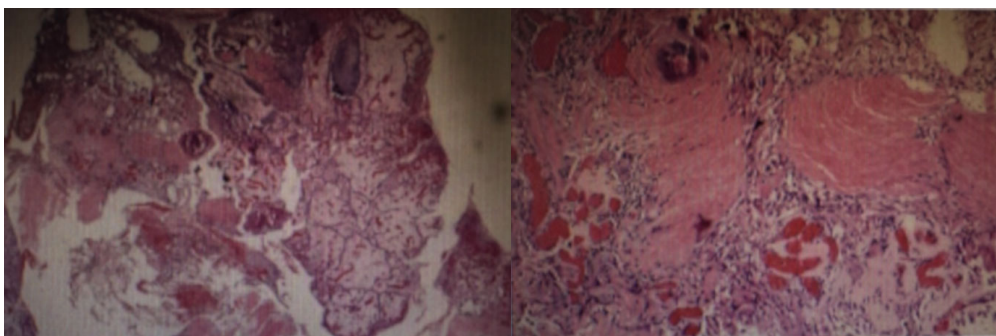

กรุณาคัดตอบในชุดกระดาษคำตอบท้ายเล่ม หยอดเซตรับคำตอบก่อน 30 พฤษภาคม 2568 เฉลยคำตอบใน วารสารโรงพยาบาลชลบุรี เล่ม 2/2568



QUIZ

คำถามสำหรับ IMAGE QUIZ

วิรัช นามะนามี พ.บ., วรนาถ รัตนากกร พ.บ.

คำถามที่ 1 จงให้การวินิจฉัย

คำตอบ

คำถามที่ 2 จงบอกความผิดปกติทางระบบต่อมไร้ท่อที่พบได้ในผู้ป่วยเด็ก

คำตอบ

คำถามที่ 3 จงบอกการรักษา

คำตอบ



กระดาษคำตอบ ฉบับที่ 1 / 2568

ชื่อ น.พ./พ.ญ.นามสกุล.....อายุ.....ปี เลขที่ใบประกอบวิชาชีพ ว.....

☐ ร.พ.รัฐบาล ☐ ร.พ.เอกชน ☐ คลินิก ☐ อื่น.....

ที่อยู่เลขที่.....ซอย.....ถนน.....ตำบล.....

อำเภอ.....จังหวัด.....รหัสไปรษณีย์.....

จงเติมข้อความลงในกระดาษคำตอบ

1. เรื่อง Image Quiz

คำถามที่ 1 จงให้การวินิจฉัย

คำตอบ.....

คำถามที่ 2 จงบอกความผิดปกติทางระบบต่อมไร้ท่อที่พบได้ในผู้ป่วยเด็ก

คำตอบ.....

.....

คำถามที่ 3 จงบอกการรักษา

คำตอบ.....

โปรด!! ส่งกระดาษคำตอบของท่านมาที่

วารสารโรงพยาบาลชลบุรี 69 หมู่ 2 ถนนสุขุมวิท ตำบลบ้านสวน อำเภอเมือง จังหวัดชลบุรี 20000
ก่อนวันที่ 30 พฤษภาคม 2568 ผู้ส่งกระดาษคำตอบจะได้รับวารสารฉบับต่อไปจำนวน 1 เล่ม





เฉลยคำถาม ฉบับที่ 3/2567

1. เรื่อง Image Quiz

- ข้อที่ 1 Well-defined lobulated enhancing intermediate signal T1W/ hypersignal T2W mass with epicenter at left T4/5 lateral neural foramen
- ข้อที่ 2 Spindle cell tumor and composed of compact hypercellular areas showing nuclear palisading and loose microcystic areas
- ข้อที่ 3 Schwannoma at T4-5 level
- ข้อที่ 4 Schwannoma is a benign nerve sheath tumor composed of differentiated neoplastic Schwann cells. Excellent prognosis with nearly absent recurrence after gross total resection.